# LA GRANDE ODYSSEE, course de traîneaux à chiens !

## Les coulisses de l'équipe vétérinaire.

### Cas clinique



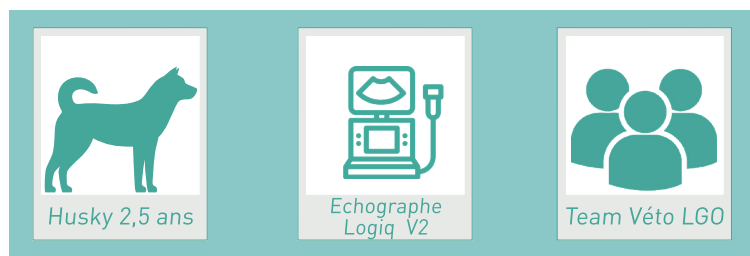

LUNDI 11 JANVIER 2020

Contrôle pré-course.

- > Temps de Remplissage Capillaire (TCR) légèrement augmenté.
- > Auscultation cardiovasculaire sans anomalie.
- > Aucune baisse de forme constatée par le musher.

Le facteur stress du voyage est invoqué. Un contrôle clinique est prévu le lendemain.

MARDI 12 JANVIER 2020

Le chien ne court pas de jour, il présente un bon état général.

- > Temps de Remplissage Capillaire (TCR) toujours légèrement augmenté.
- > Bruits cardiaques légèrement assourdis.

Un examen échocardiographique est donc décidé.

MERCREDI 13 JANVIER 2020

Echocardiographie

- > Taille de l'atrium gauche légèrement augmentée (AG/Ao = 1,7).
- > Fraction de raccourcissement diminuée (22%).
- > Ventricule gauche légèrement dilaté.
- > Aucun trouble du rythme constaté.



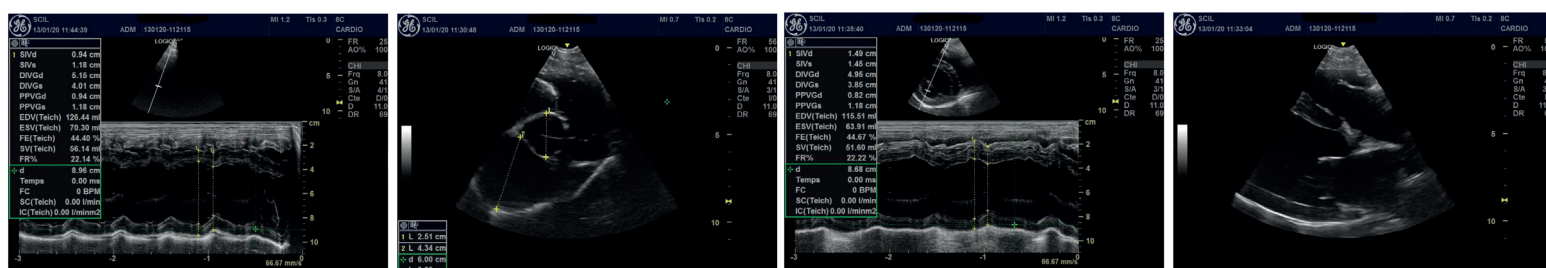

Au regard du contexte de compétition sportive et avant d'envisager le retrait définitif (=drop), un second avis est demandé à un vétérinaire cardiologue.

La seconde échocardiographie confirme la présence d'une « *cardiomyopathie dilatée avec surcharge volumique modérée atriale gauche. Discrète insuffisance tricuspidiennne sans hypertension artérielle pulmonaire associée et absence de fibrillation atriale.* »

**>> Un traitement est instauré. L'athlète à 4 pattes est droppé définitivement de la course.**

## ► ET AUSSI...

A la demande du musher, une échocardiographie est réalisée sur le frère de ce chien (même portée). L'auscultation du chien est normale ainsi que son TCR.

Le résultat cette fois sera dans les normes (FR= 39%, AG/Ao = 1,4).



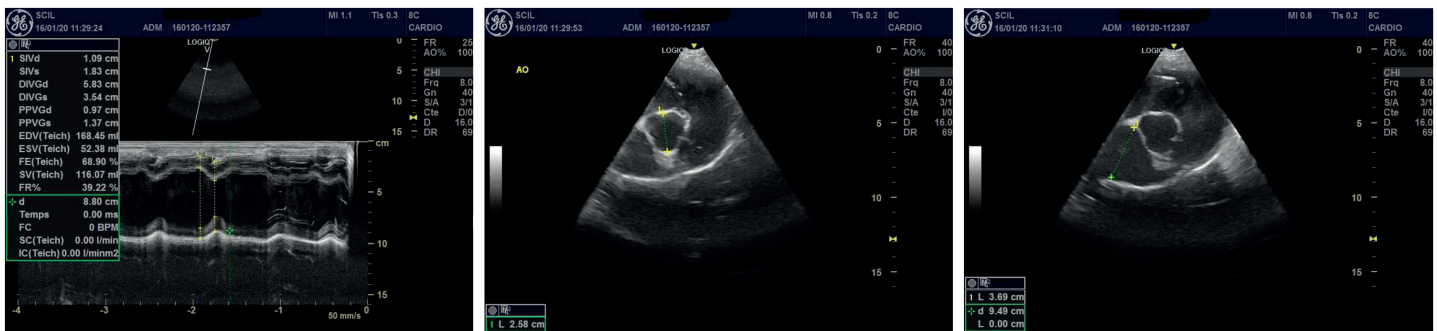

**scil animal care company France**

Parc Activeum - 3 rue Jacqueline Auriol - 67 120 Altorf - Tél : +33 (0)3 90 20 16 40 - Fax : +33 (0)3 90 20 16 45  
E-mail : info-fr@scilvet.com - www.scilvet.fr